

MISCELÁNEA ICONOGRÁFICA DE INFECCIONES DE TRANSMISIÓN SEXUAL: HERPES GENITAL, GONORREA, PAPOVAVIROSIS GENITAL (CONDILOMAS ACUMINADOS), SÍFILIS VENÉREA, LINFOGRANULOMA VENÉREO Y CANDIDIASIS GENITAL

Zuño Burstein Alva*



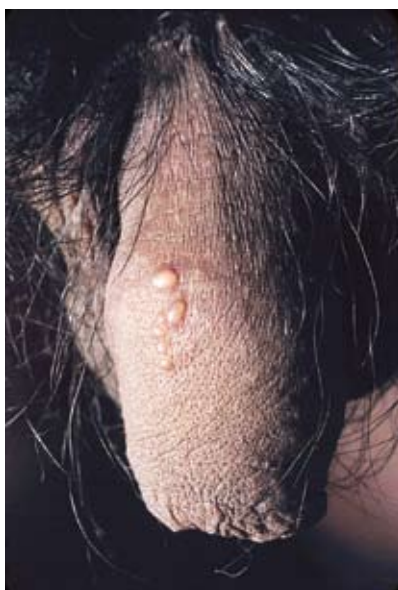

Figura 1. Herpes genital masculino prepuccial.



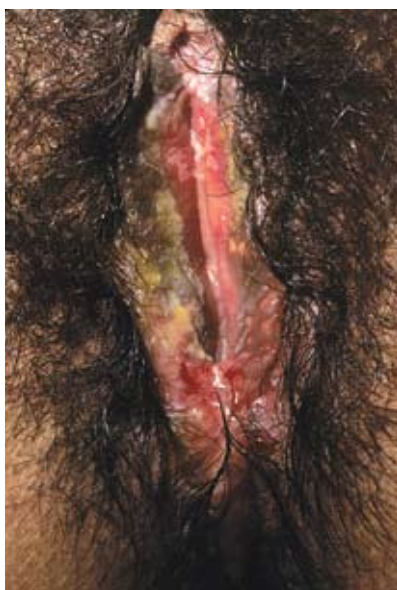

Figura 2. Herpes genital femenino más gonorrea.



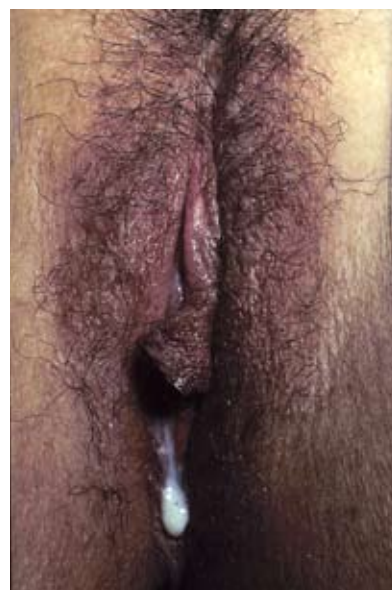

Figura 3. Gonorrea femenina: leucorrea purulenta.



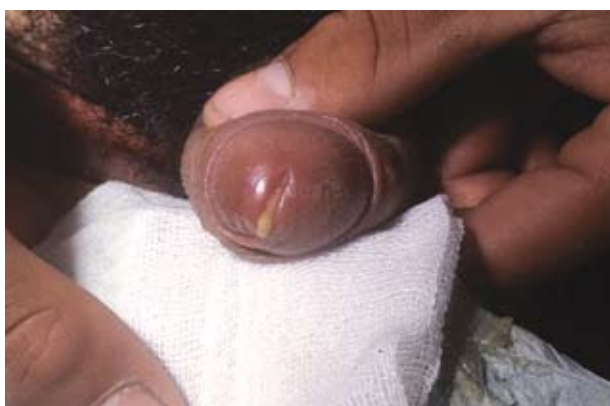

Figura 4. Gonorrea masculina: uretritis gonocócica, secreción uretral purulenta.



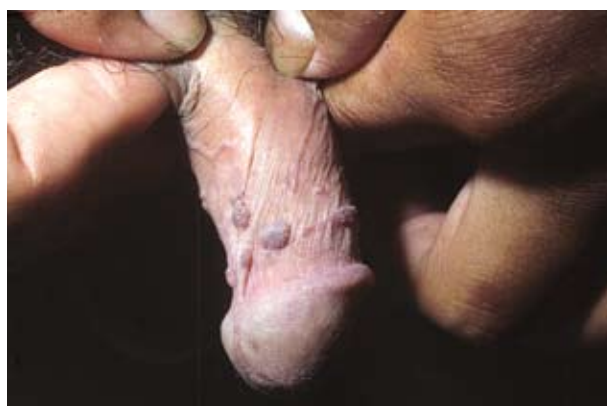

Figura 5. Condiloma acuminado genital: verrugas venéreas del pene.

* Profesor Emérito de la Facultad de Medicina, Universidad Nacional Mayor de San Marcos. Jefe del Servicio de Dermatología Sanitaria, Instituto de Medicina Tropical "Daniel A. Carrión, Universidad Nacional Mayor de San Marcos. Presidente de la Unión Peruana Contra las Enfermedades de Transmisión Sexual. Lima, Perú.
Correo electrónico: zburstein_2000@yahoo.com.



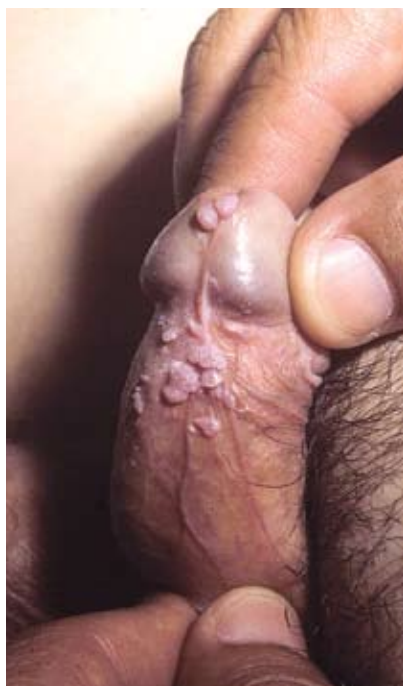

Figura 6. Condiloma acuminado genital: verrugas venéreas de prepucio y glande.



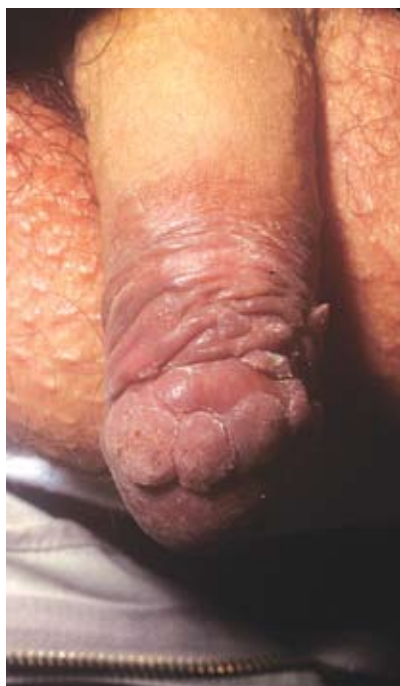

Figura 7. Condilomatosis venérea de glande y prepucio.



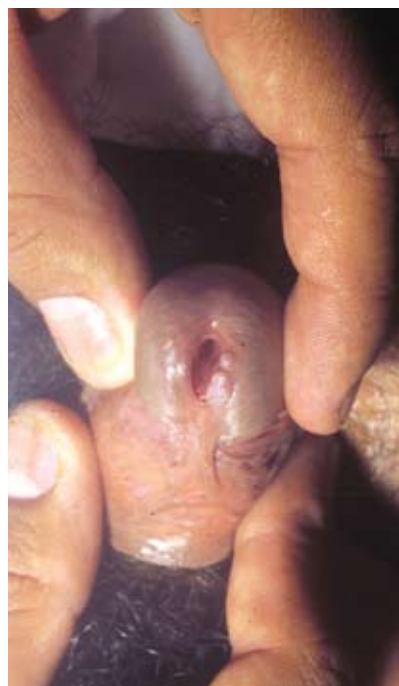

Figura 8. Condiloma acuminado uretral masculino.



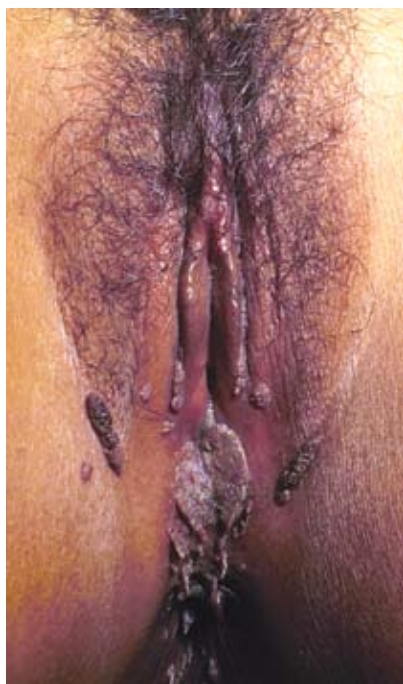

Figura 9. Condilomatosis venérea genital femenina.



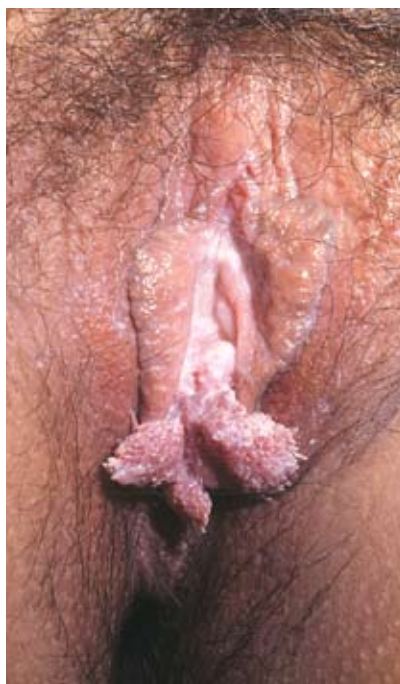

Figura 10. Condiloma acuminado genital femenino vegetante.



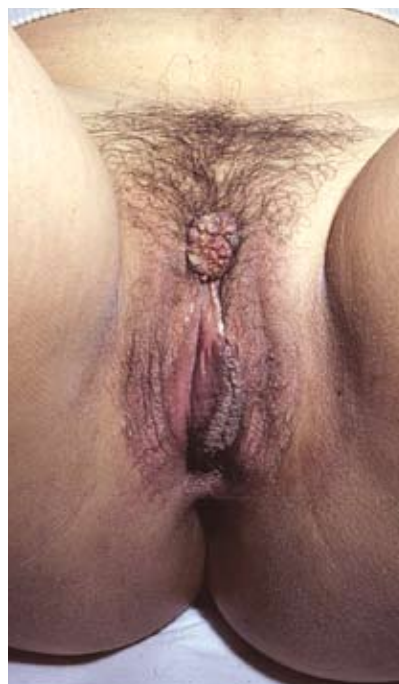

Figura 11. Condiloma acuminado vulvar verrucoso colifloriforme.



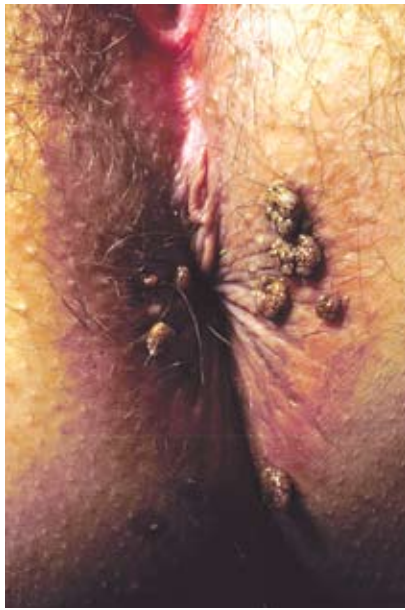

Figura 12. Condilomatosis acuminada perianal femenina.



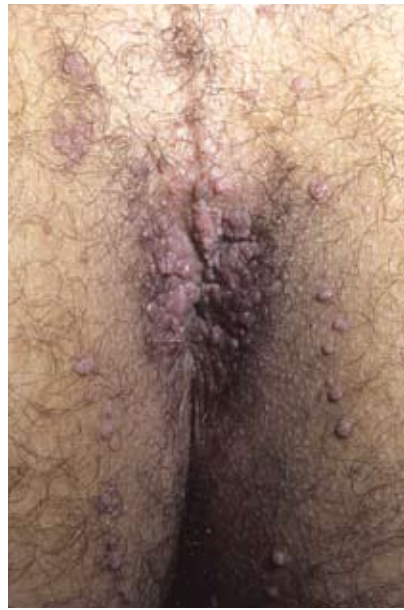

Figura 13. Condilomatosis perianal en paciente varón con VIH/SIDA.



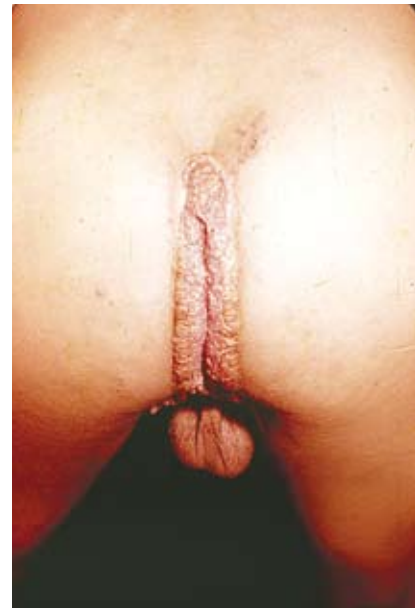

Figura 14. Condilomatosis venérea interglútea masculina.



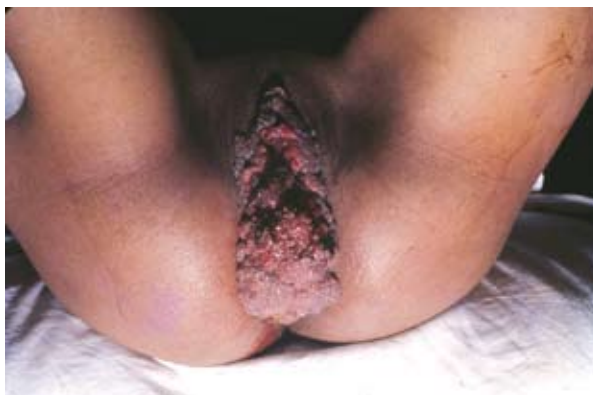

Figura 15. Condiloma gigante vulvar (Buschke-Lowenstein).



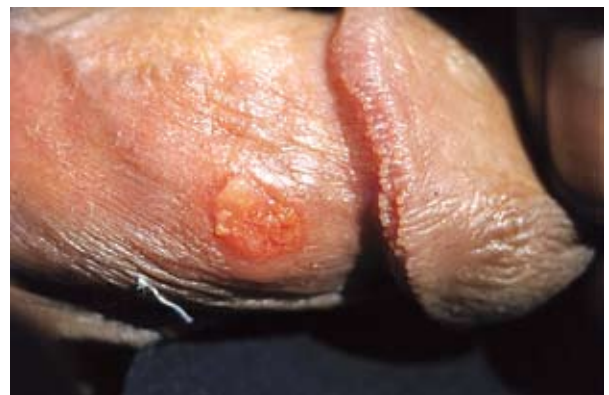

Figura 16. Sífilis primaria reciente: chancro duro prepucial.



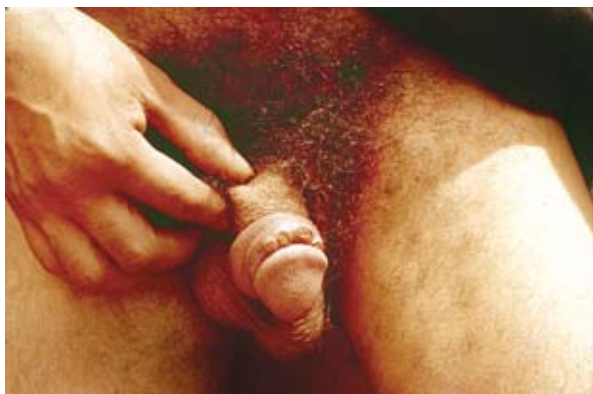

Figura 17. Sífilis primaria reciente: chancro duro múltiple.



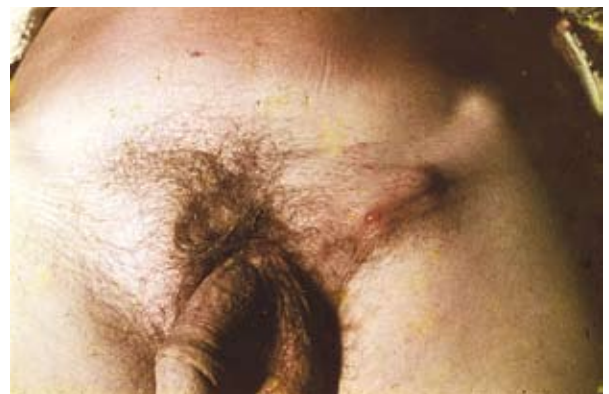

Figura 18. Bubones inguinales fistulizados por linfogranuloma venéreo.

* **Nota:** Puede ubicar más imágenes sobre sífilis en estadios recientes, secundarismo y sífilis terciaria en: *Burstein Z. Iconografía de sífilis venérea (Lúes) CIE 9 090-096; CIE 10 A50-A52. Rev Peru Med Exp Salud Publica. 2003; 20(3): 174-76.*



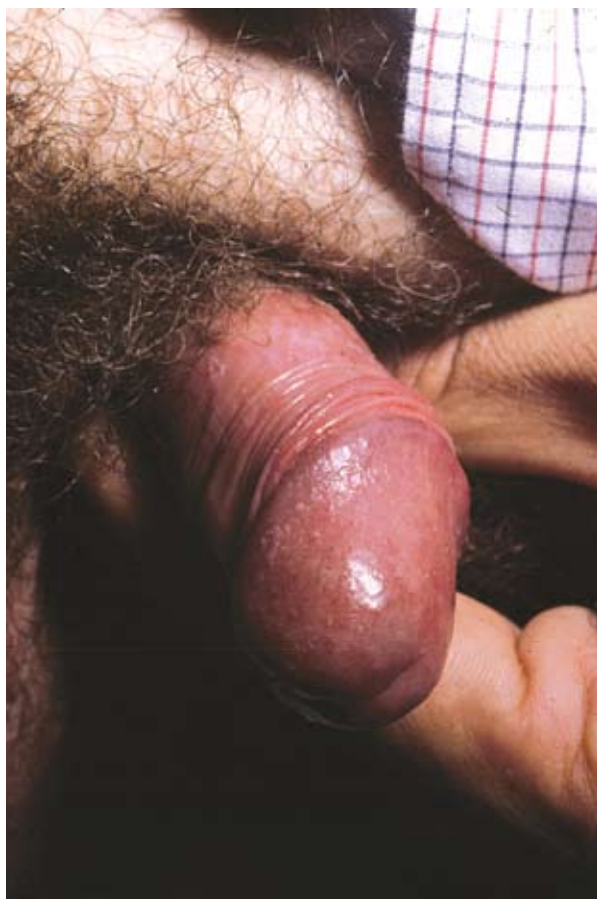

Figura 19. Balanitis candidiásica.



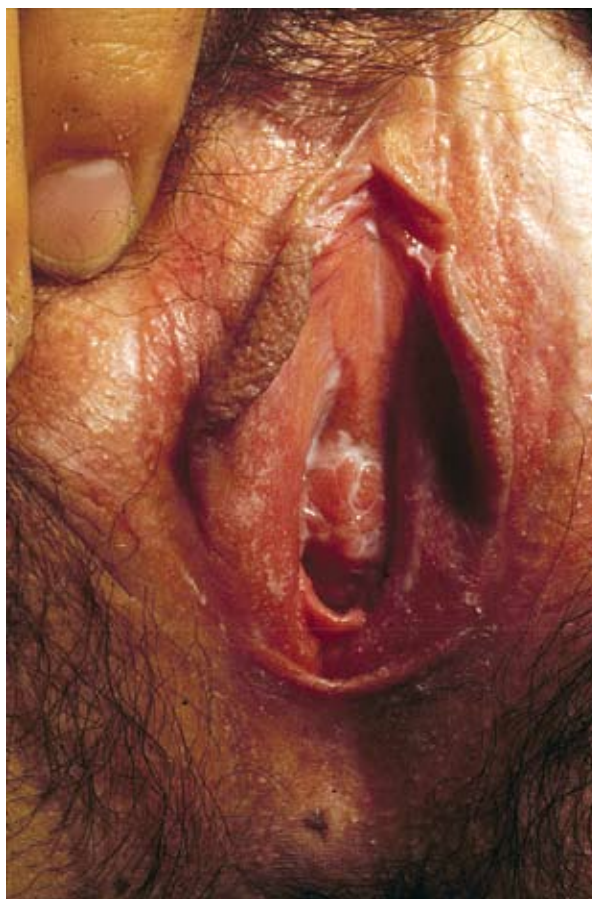

Figura 20. Vulvo vaginitis candidiásica.

**Consulte las ediciones anteriores de la
Revista Peruana de Medicina Experimental y Salud Pública
en WWW.SCIELO.ORG.PE**

